- multipolare Nervenzellen
- vegetative Nervenfaser
- erweiterte Kapillaren
- vegetative Nervenfaser
- ovale, helle Hauptzellen
- längliche, dunkle Stützzellen
- Kapillare

Glomus caroticum, Katze. Färbung H.E., Vergr. 180 fach.



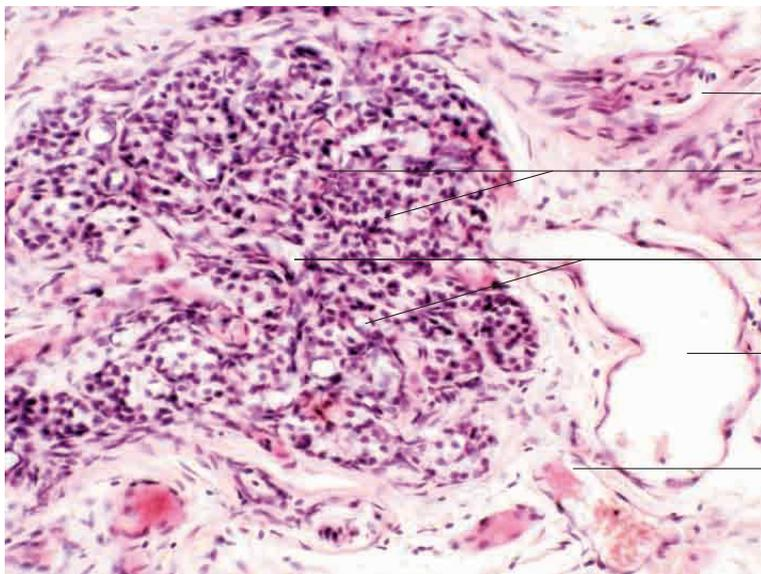

- vegetative Nervenfaser
- ovale, helle Hauptzellen und längliche, dunkle Stützzellen
- Kapillare
- erweitertes, postkapilläres Gefäß
- Kapillare

Glomus caroticum, Hund. Färbung H.E., Vergr. 200 fach.



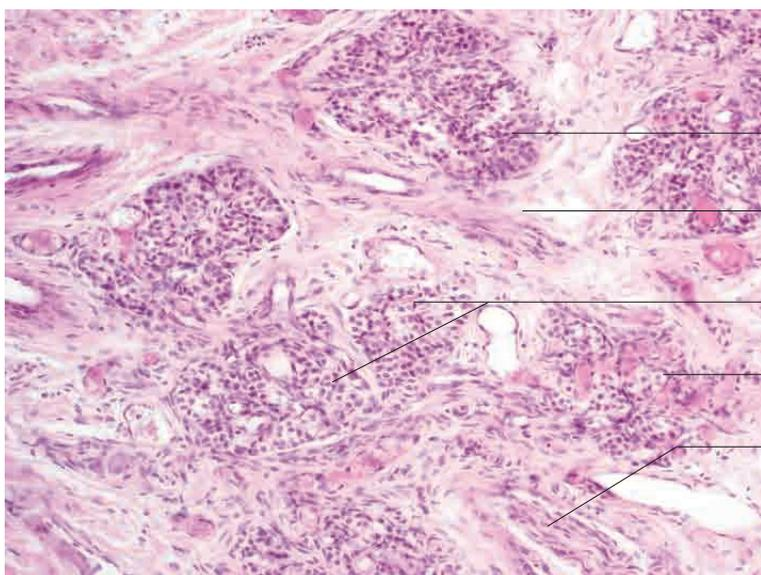

- Glomus caroticum, stark lobuliert
- lockeres Bindegewebe mit Gefäßen
- Glomus caroticum, stark lobuliert
- Kapillaren
- vegetative Nervenfaser

Glomus caroticum, Rind. Färbung H.E., Vergr. 120 fach.