

Exokriner Teil der Bauchspeicheldrüse
mit serösen Drüsenendstücken

Endokriner Teil der Bauchspeicheldrüse mit
hormonproduzierenden Zellen (Inselapparat,
Langerhans-Insel)

feines Kapillarnetz

Exokriner Teil der Bauchspeicheldrüse
mit serösen Drüsenendstücken

Bauchspeicheldrüse, Katze. Färbung H.E., Vergr.
400fach.

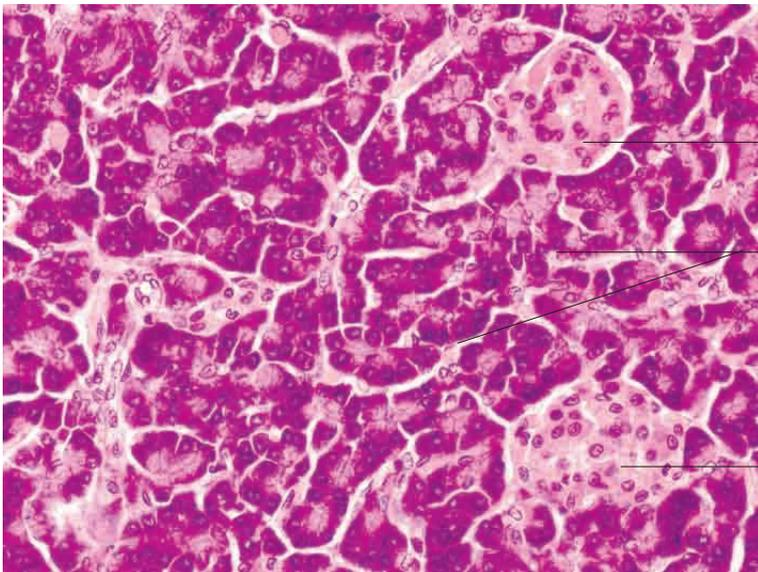

Endokriner Teil der Bauchspeicheldrüse
mit hormonproduzierenden Zellen
(Inselapparat, Langerhans-Insel)

Exokriner Teil der Bauchspeicheldrüse
mit serösen Drüsenendstücken

Inselapparat, Langerhans-Insel

Bauchspeicheldrüse, Hund. Färbung H.E., Vergr.
250fach.



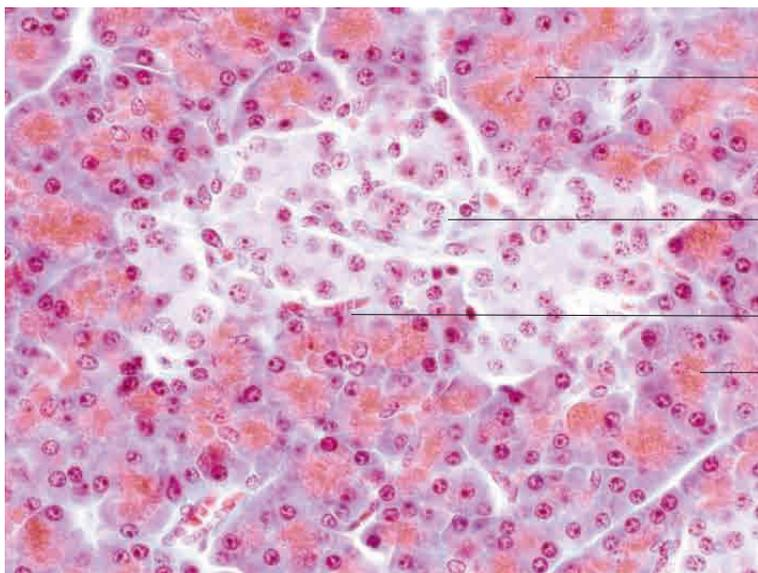

Exokriner Teil der Bauchspeicheldrüse
mit serösen Drüsenendstücken

Inselapparat, Langerhans-Insel

Kapillare

Sekretgranula der serösen Drüsenendstücke

Bauchspeicheldrüse, Schwein. Färbung Azan, Vergr.
400fach.