

Neurohypophyse

Zwischenlappen

Hypophysenhöhle

Adenohypophyse

Hypophyse, Rind. Färbung Azan, Vergr. 40fach.



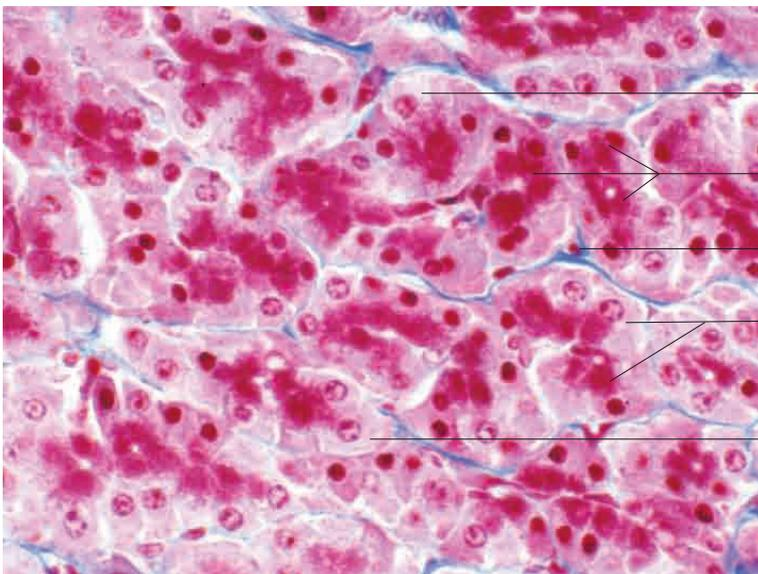

chromophobe Zelle

chromophile, azidophile Zellen

Kapillare im Bindegewebe

chromophile, azidophile Zellen

chromophobe Zelle

Hypophyse, Rind. Färbung Azan, Vergr. 100fach.



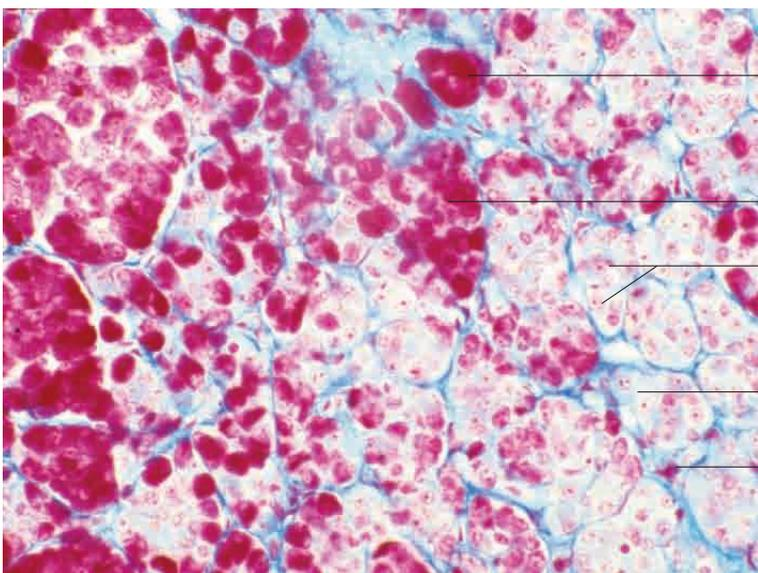

chromophile, azidophile Zellen

chromophile, azidophile Zellen

chromophobe Zellen

chromophile, basophile Zelle

Kapillare im Bindegewebe

Hypophyse, Rind. Färbung Azan, Vergr. 80fach.





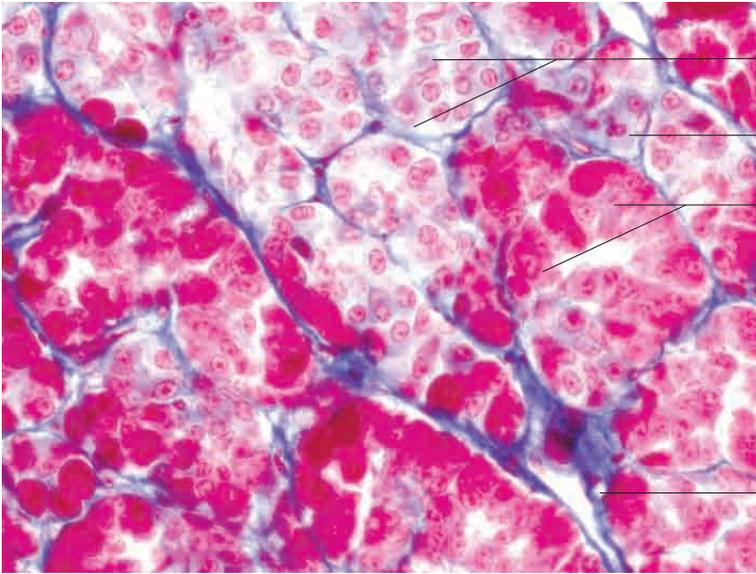

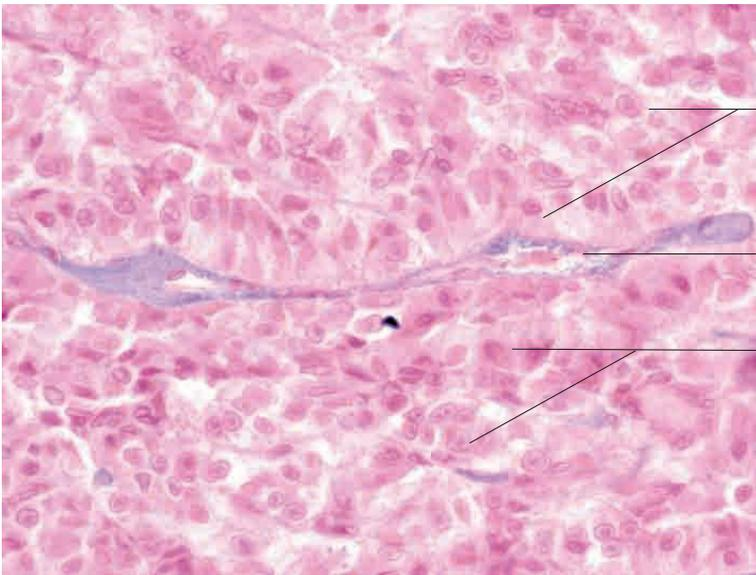

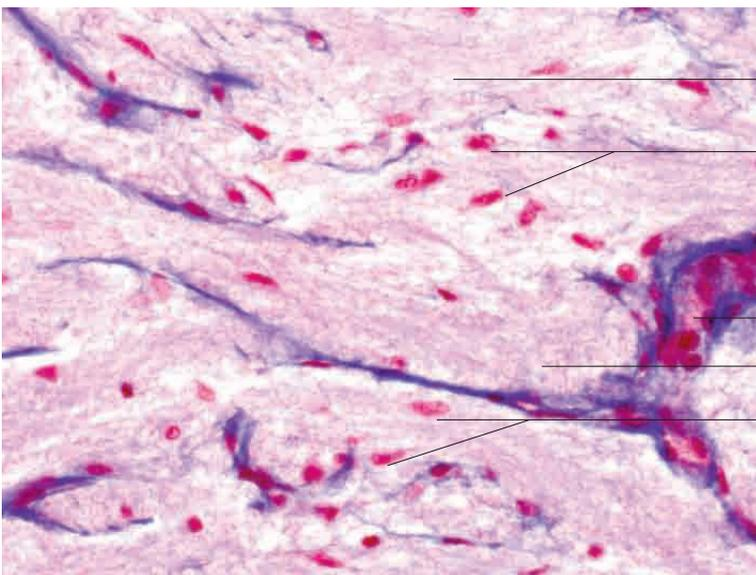

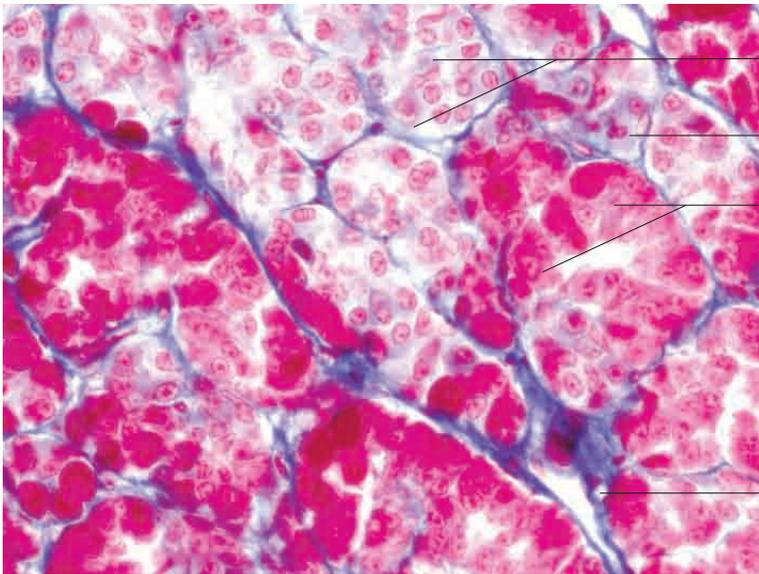

chromophile, basophile Zellen

chromophile, basophile Zellen

chromophile, azidophile Zellen

Bindegewebe mit Kapillare

Hypophyse, Rind. Färbung Azan, Vergr. 400fach.

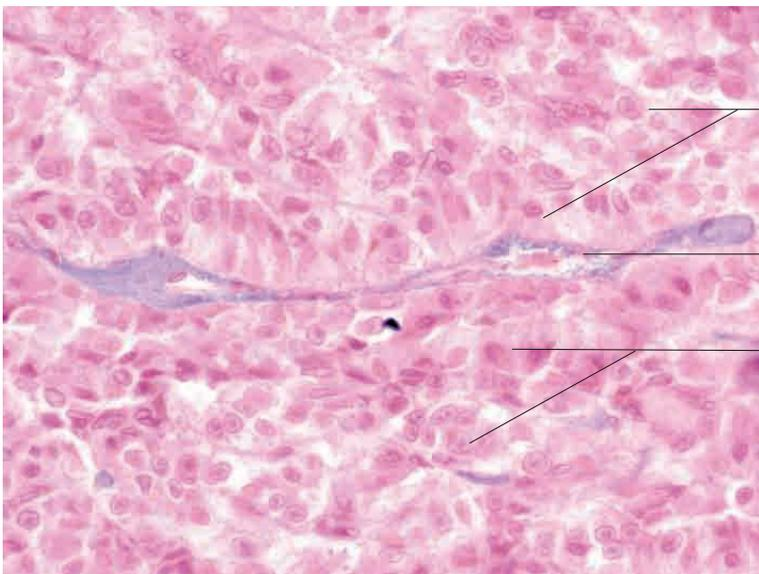

basophile und chromophobe Zellen

Bindegewebe mit Gefäßen

basophile und chromophobe Zellen

Hypophysenzwischenlappen, Rind. Färbung nach Gomori, Vergr. 350fach.



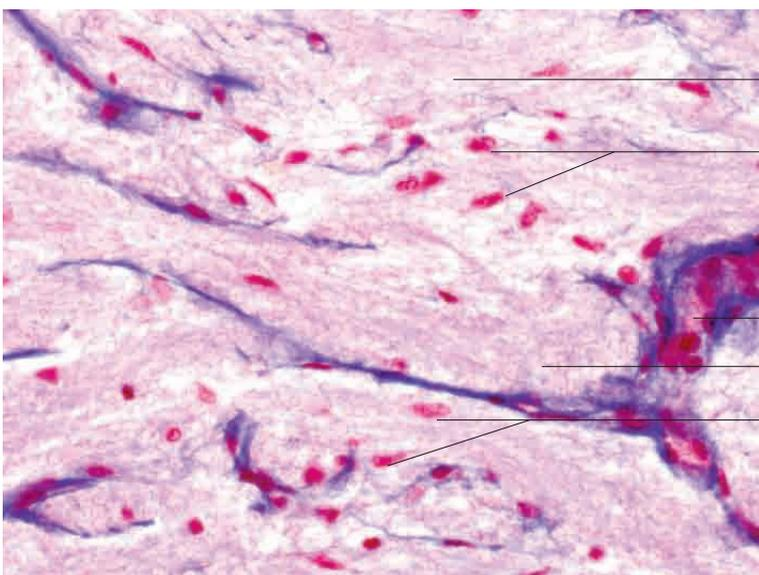

Nervenfasern

Kerne von Pituizyten

Kapillare mit Erythrozyten

Nervenfasern

Kerne von Pituizyten

Neurohypophyse, Rind. Färbung Azan, Vergr. 400 fach.