# Zeitschrift für Orthopädie und Unfallchirurgie

Ausgabe 1/2025

## TERMINE

Erscheinungstermin: 14.02.2025  
**Anzeigenschluss:** 10.01.2025  
 Druckunterlagenschluss: 21.01.2025



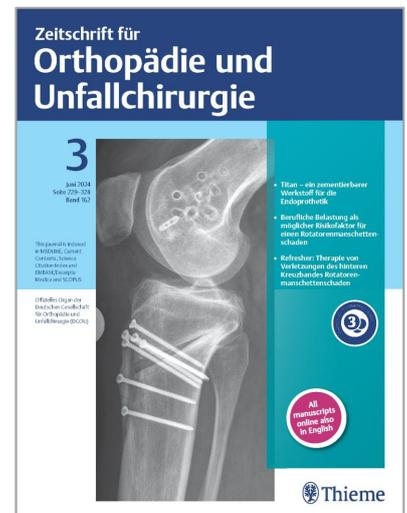

Rubrik	Beitrag
CME-Fortbildung	Prothetische Versorgung des proximalen Radius – Tipps und Tricks
Leitlinie	Evidenzbasierte und patientenorientierte Indikationsstellung zur Knieendoprothese – Update der Leitlinie
Originalarbeit	Dislocation Does Not Seem To Be an Absolute Factor Effecting the Short- to Medium-Term Poor Prognosis of Patients with Acetabular Posterior Wall Fracture
Originalarbeit	Herausforderungen bei der orthopädisch-unfallchirurgischen Versorgung von Kriegsflüchtlern und Soldaten aus der Ukraine in einem Trauma Zentrum der Maximalversorgung
Originalarbeit	A 10-Year Study of the Trend of Accidental Falls in the Elderly in a Japanese Hospital
Originalarbeit	Sind Prozessänderungen messbar? Eine Analyse über 16 Jahre mit 4163 proximalen Femurfrakturen
Originalarbeit	Etablierung der ambulanten intravenösen Antibiotikatherapie (APAT) bei Patienten mit komplizierten Periimplantatinfektionen
Originalarbeit	Biomechanical Stability of Femoral Neck System for Pauwels Type III Femoral Neck Fractures Based on Different Reduction Quality

## ANSPRECHPARTNER

Conny Winter • Advertising Manager  
 Tel. 0711/8931-509  
 E-Mail: conny.winter@thieme-media.de

Seite 1 von 2

Thieme Media  
 Pharmedia Anzeigen- und Verlagsservice  
 Oswald-Hesse-Straße 50 • 70469 Stuttgart

Originalarbeit	Gerinnungsaktive Medikation bei endoprothetisch versorgter proximaler Femurfraktur - Komplikationen und Mortalität unter Berücksichtigung des Versorgungszeitpunktes als Qualitätskriterium
Orthopädie und Unfallchirurgie aktuell	Hängepartie: Wann kommt die neue Approbationsordnung?
Orthopädie und Unfallchirurgie aktuell	Interview mit Prof. Dr. med. Andreas Roth, Bereichsleiter Endoprothetik/Orthopädie an der Klinik und Poliklinik für Orthopädie, Unfallchirurgie und Plastische Chirurgie, Uniklinik Leipzig AÖR
Case Report	Direkte Hochdruckinjektionsverletzung mit einer Capsaicin gefüllten Gaspistole in die Hohlhand
Videopaper	Transtuberositäre, ventral öffnende hohe Tibiaosteotomie zur Korrektur eines negativen Slope
Für Sie gelesen	G2-, G3- und dedifferenzierte Chondrosarkome: Eine vergleichende Studie

Änderungen bei der Themenplanung behält sich die Redaktion vor.

**ANSPRECHPARTNER**

Conny Winter • Advertising Manager  
 Tel. 0711/8931-509  
 E-Mail: conny.winter@thieme-media.de

Seite 2 von 2